



Arthroplastie de hanche par voie antérieure sur table orthopédique

Matthieu Begin

EPU – 10 mars 2016

Plan

- ☑ Historique
- ☑ Description
- ☑ Indications
- ☑ Table orthopédique
- ☑ Intérêts, contraintes & risques
- ☑ Intérêts pour le patient

Historique

- Ça ne date pas d'hier !
- Description C. Hueter (1882) pour résection de hanche lors arthrite septique
- Popularisée par les frères Judet pour arthroplastie au début '50
- À la mode depuis que les américains s'y sont mis !



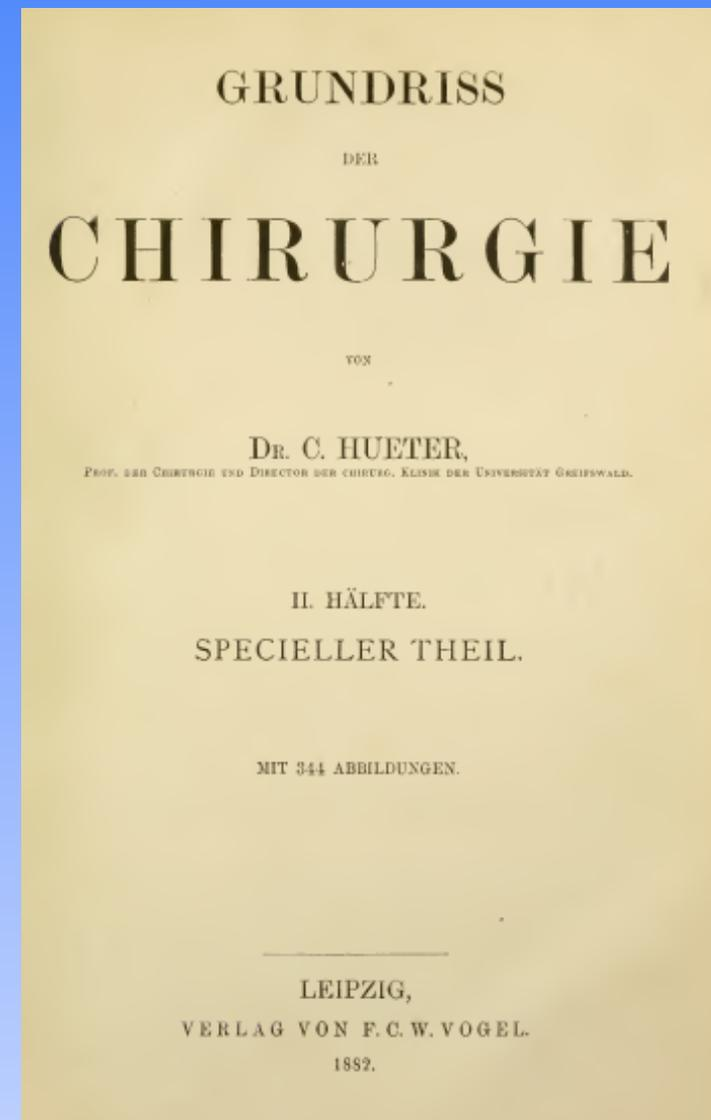

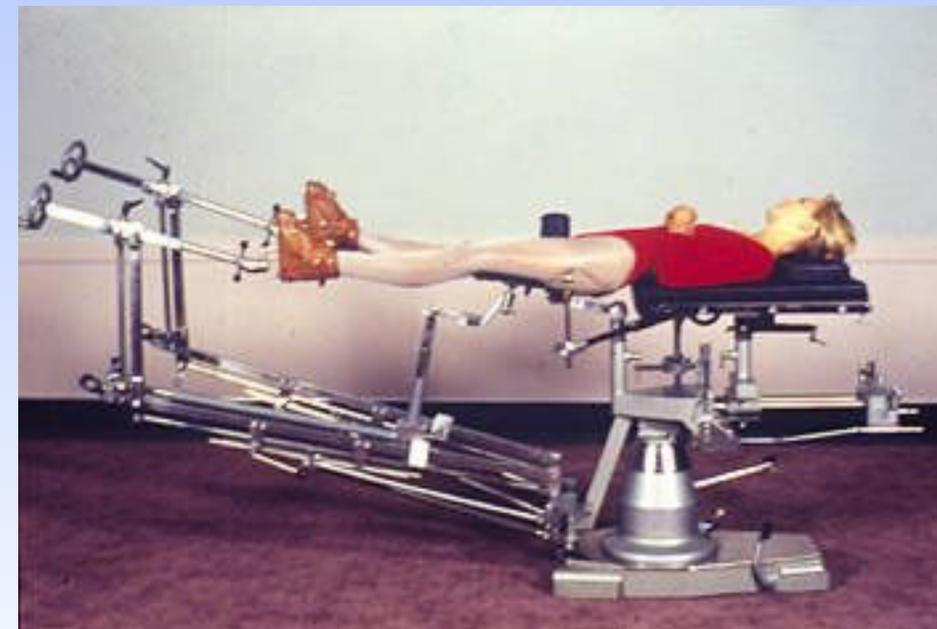

Description

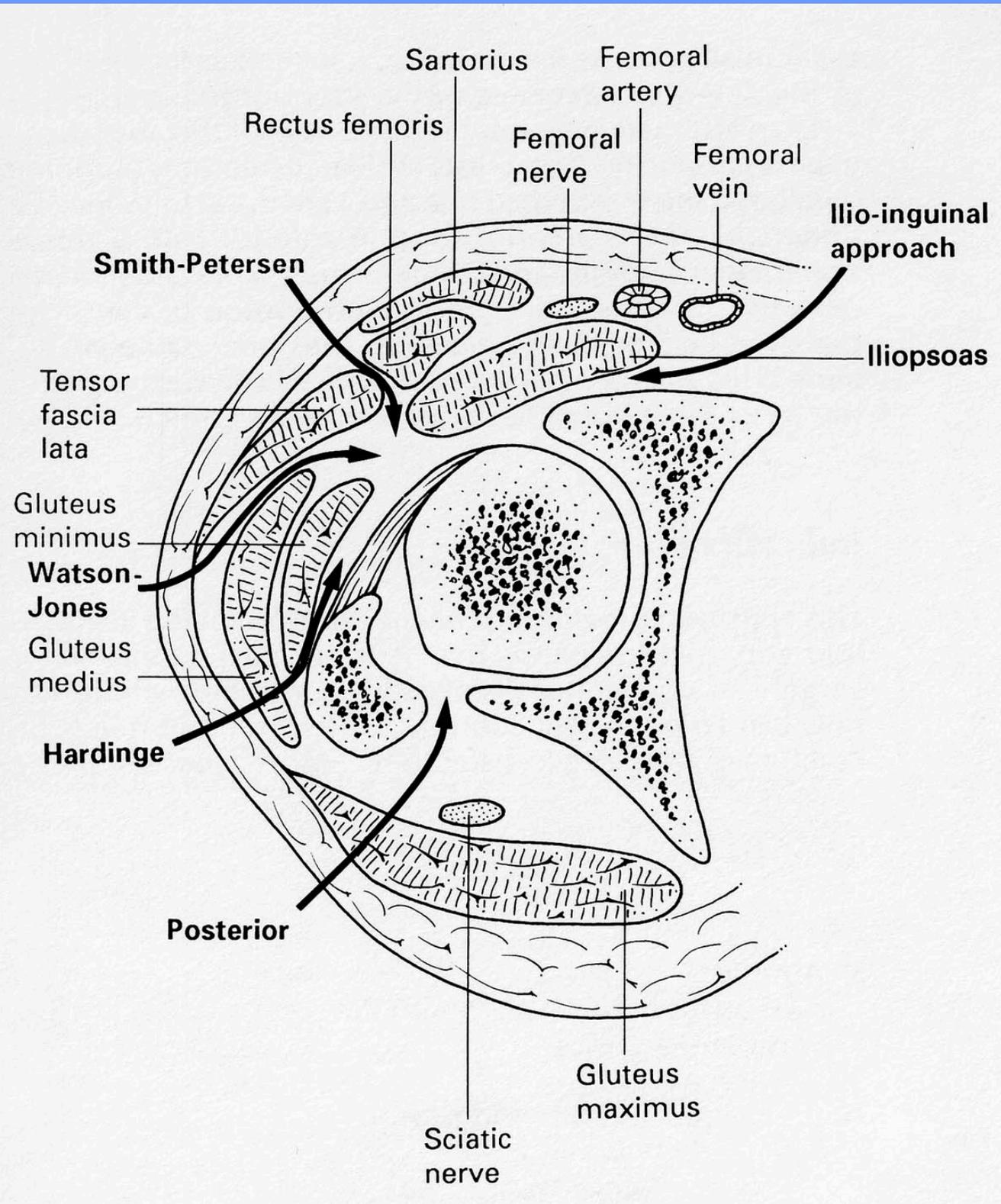

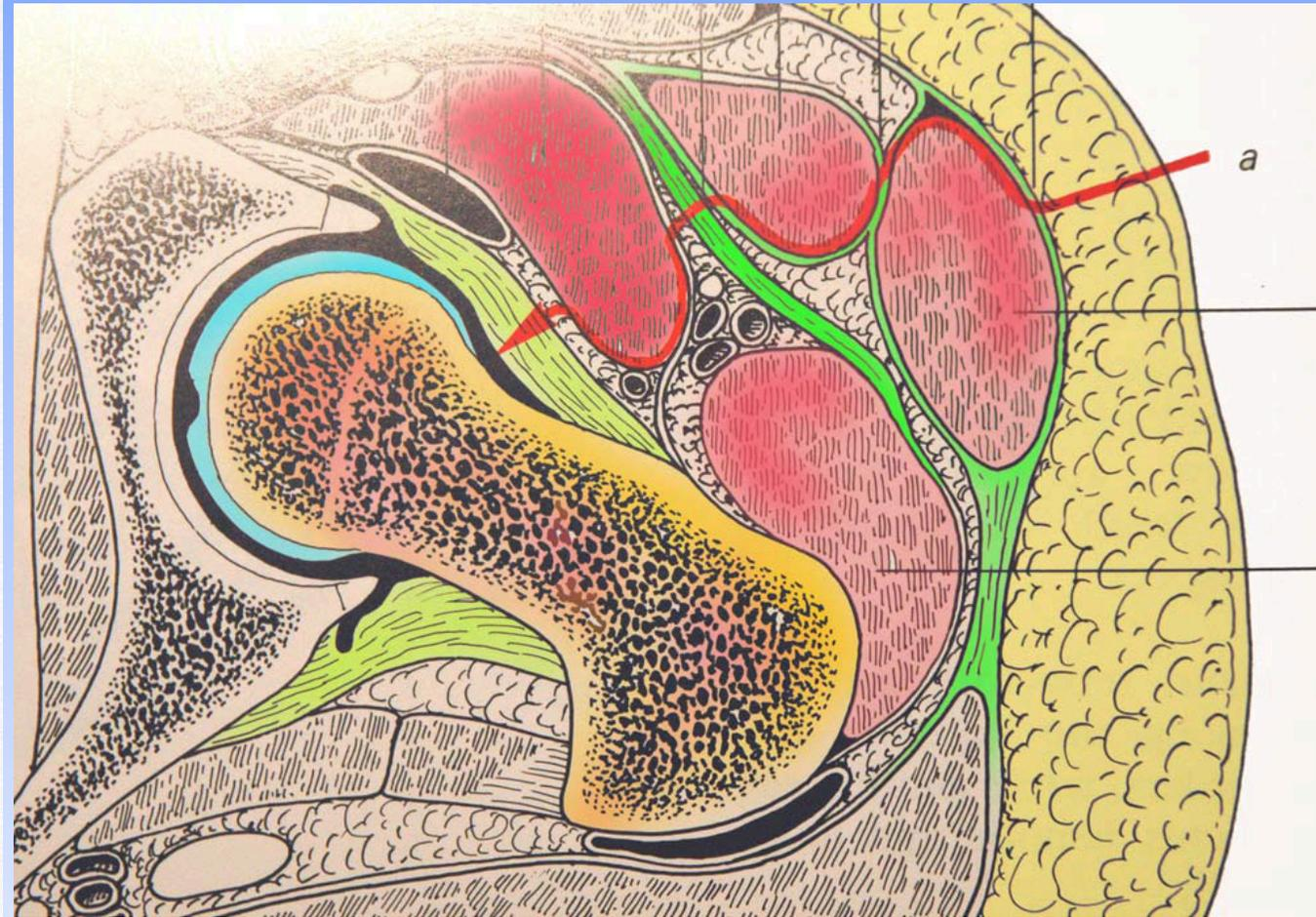

Indications

- ✓ Prothèse Totale de Hanche



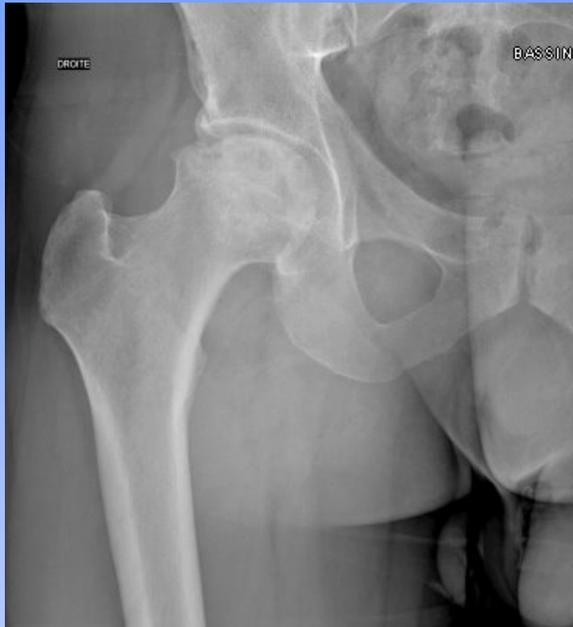

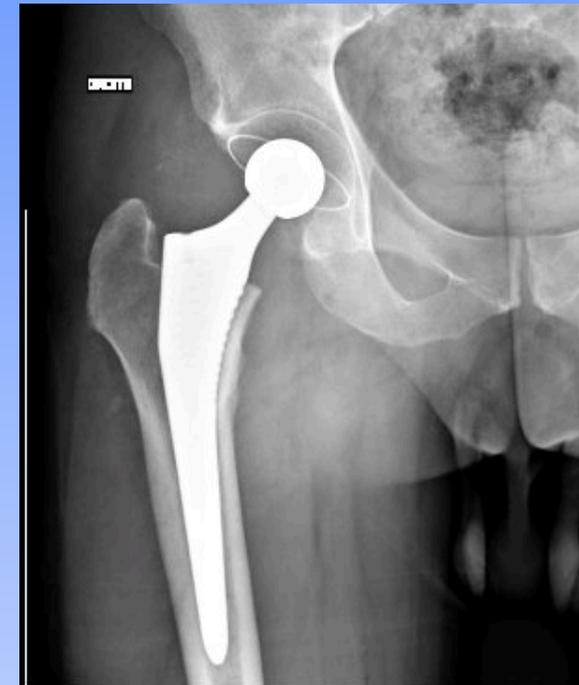

- ✓ Reprise isolée du cotyle



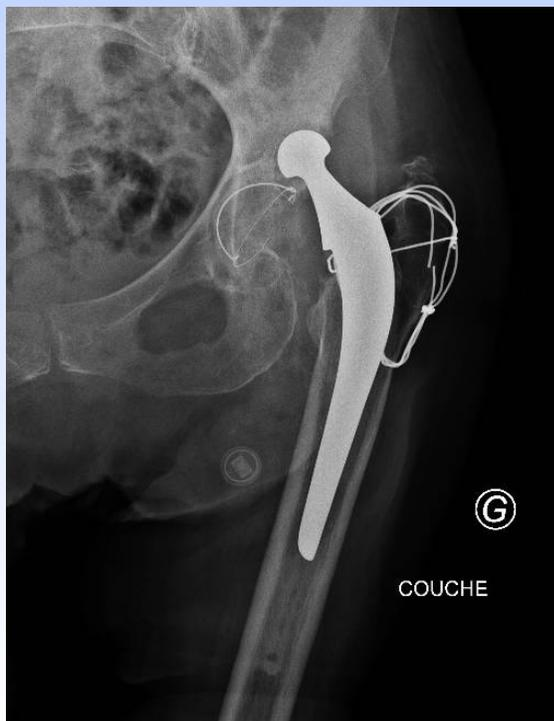

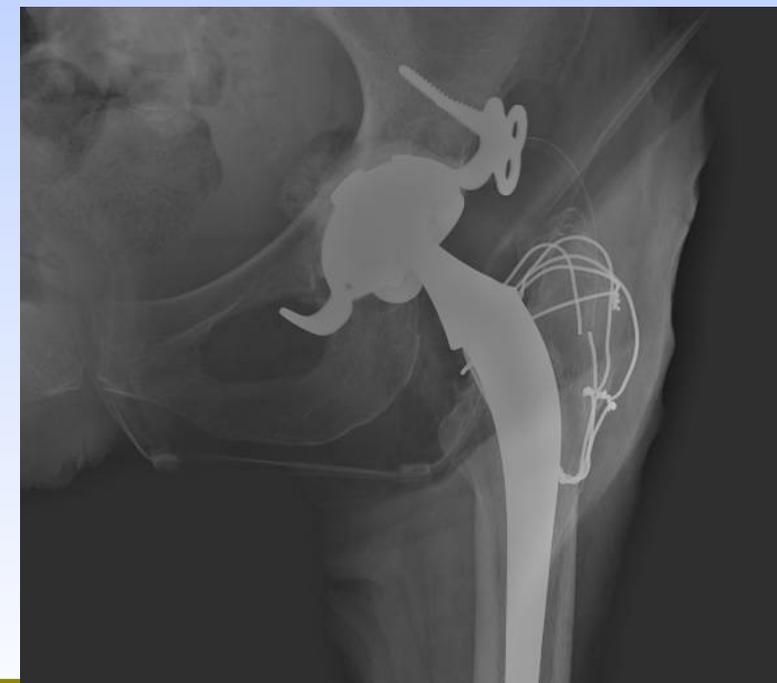

La table orthopédique

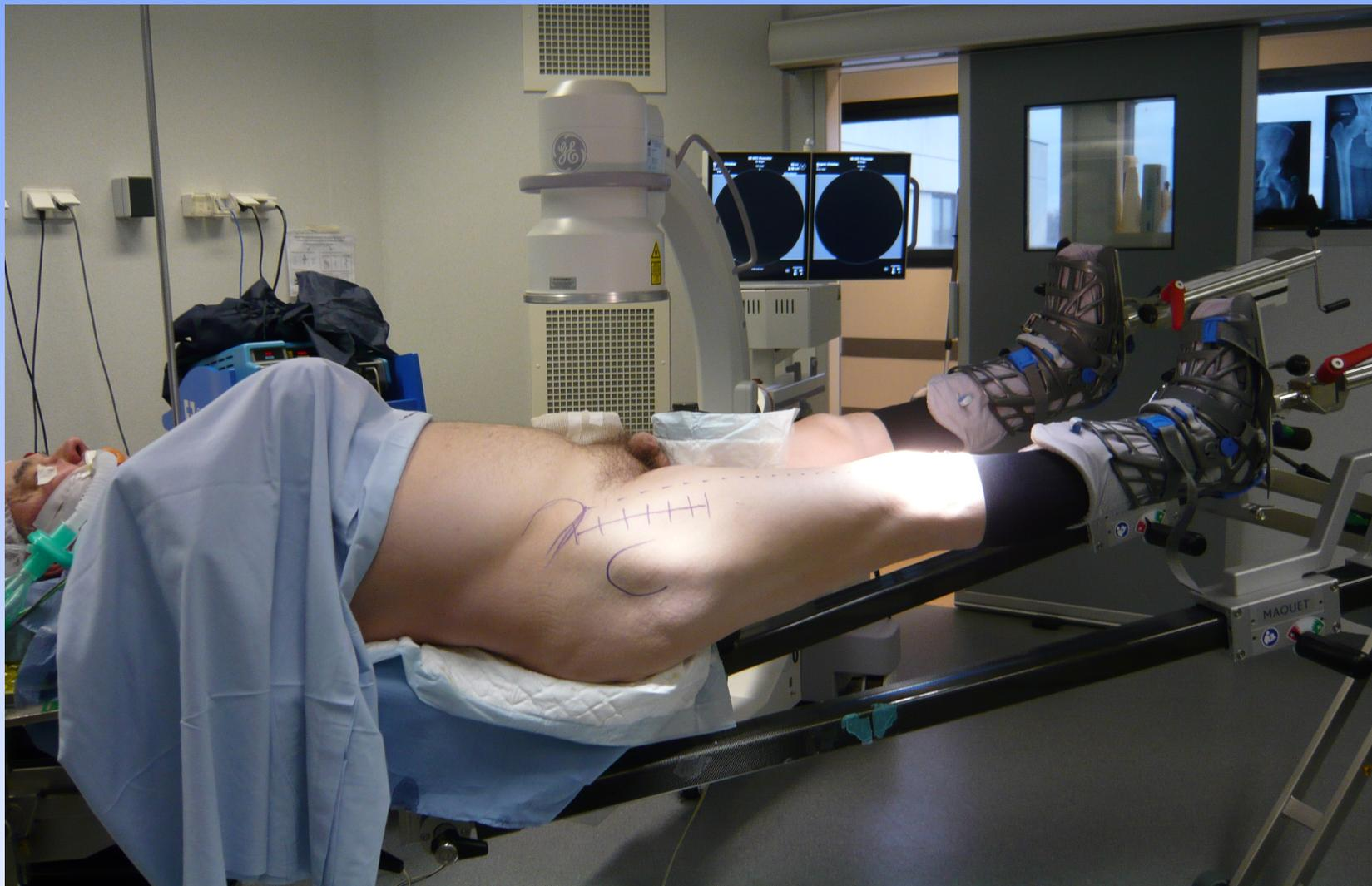

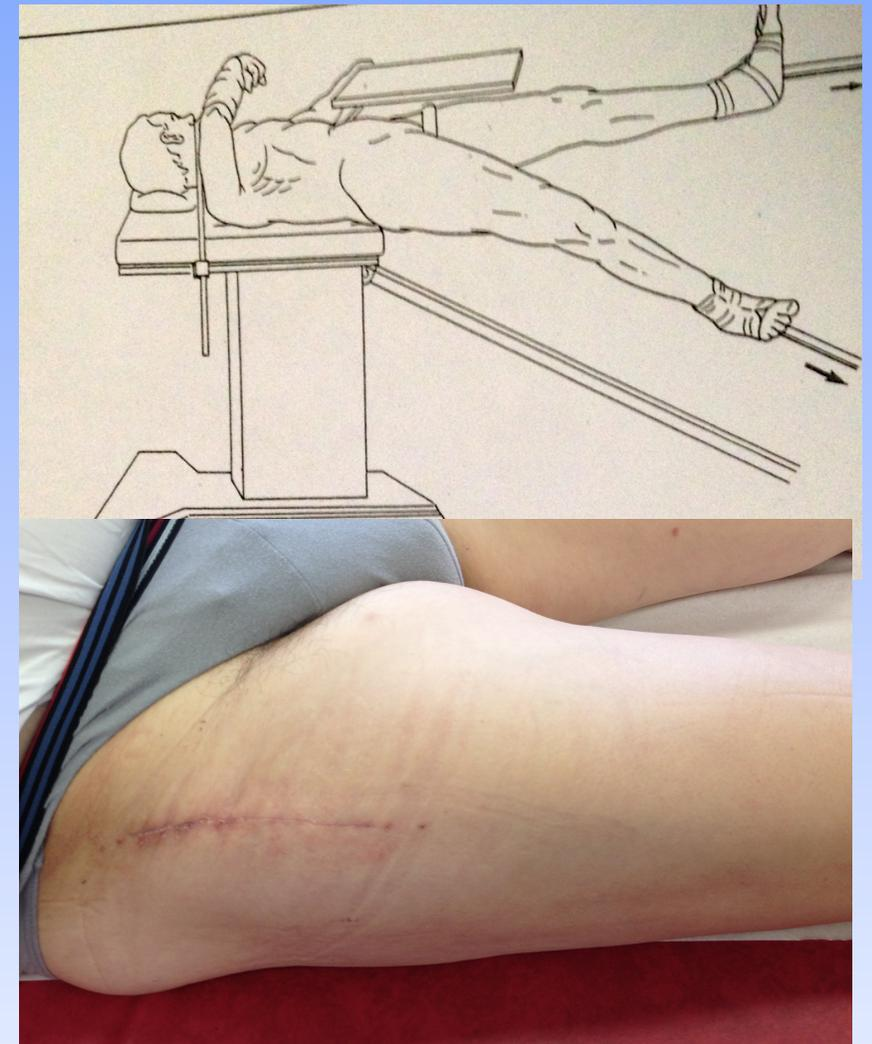

Intérêts (1)

✓ Respect de l'anatomie :

- Intermusculaire
- Pas de section osseuse

✓ La hanche est antérieure



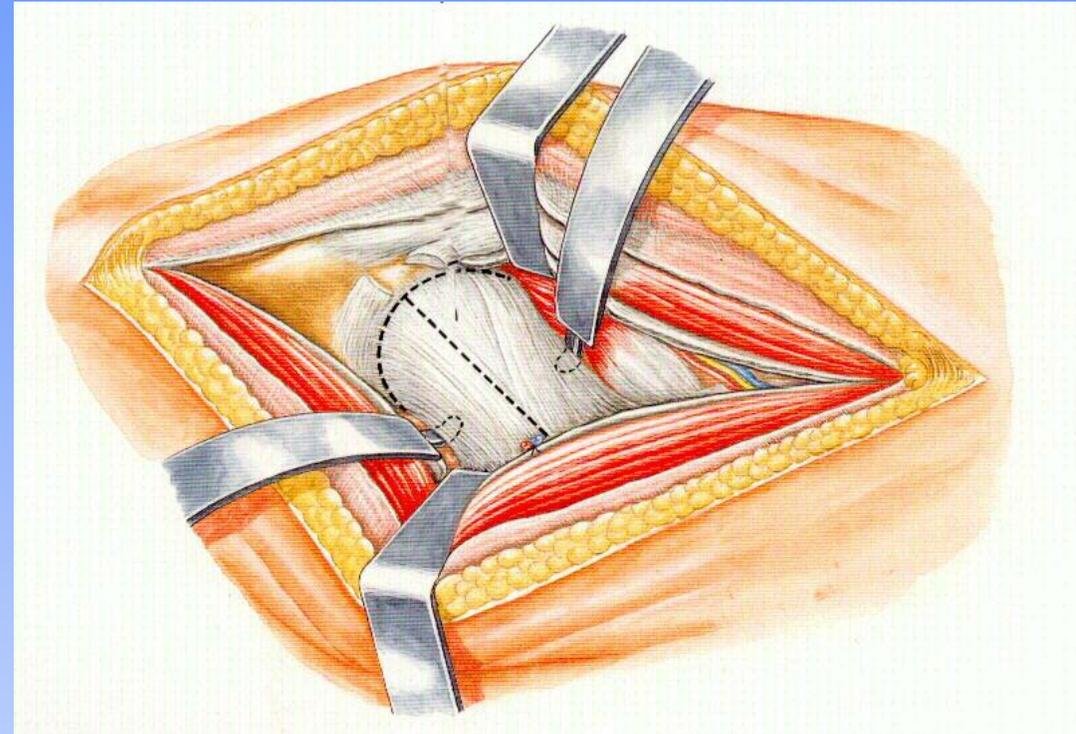

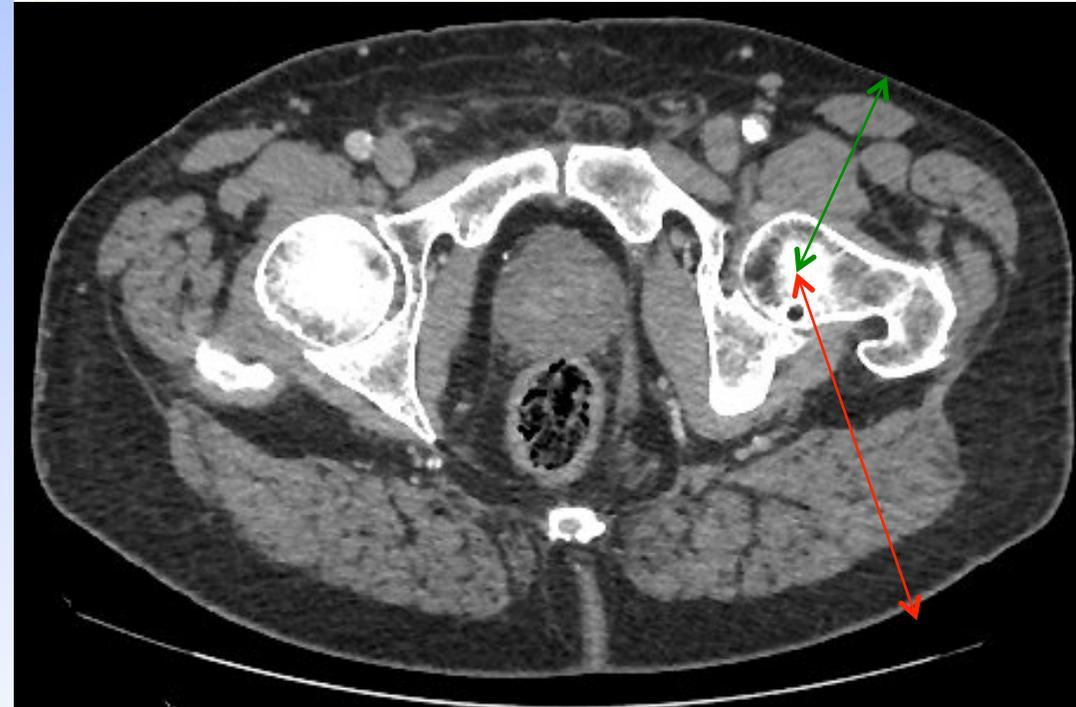

Intérêts (2)

- ✓ Vérification perop Rx
 - positionnement implants
 - longueur membre



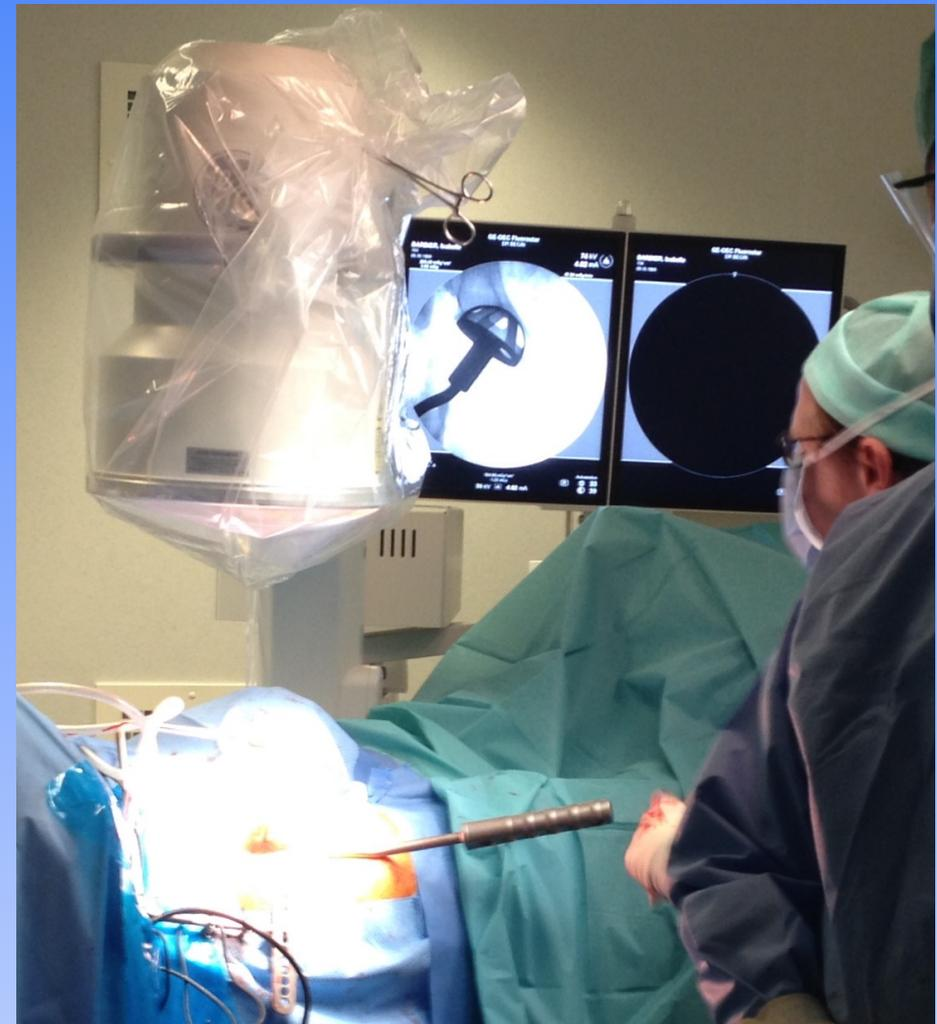

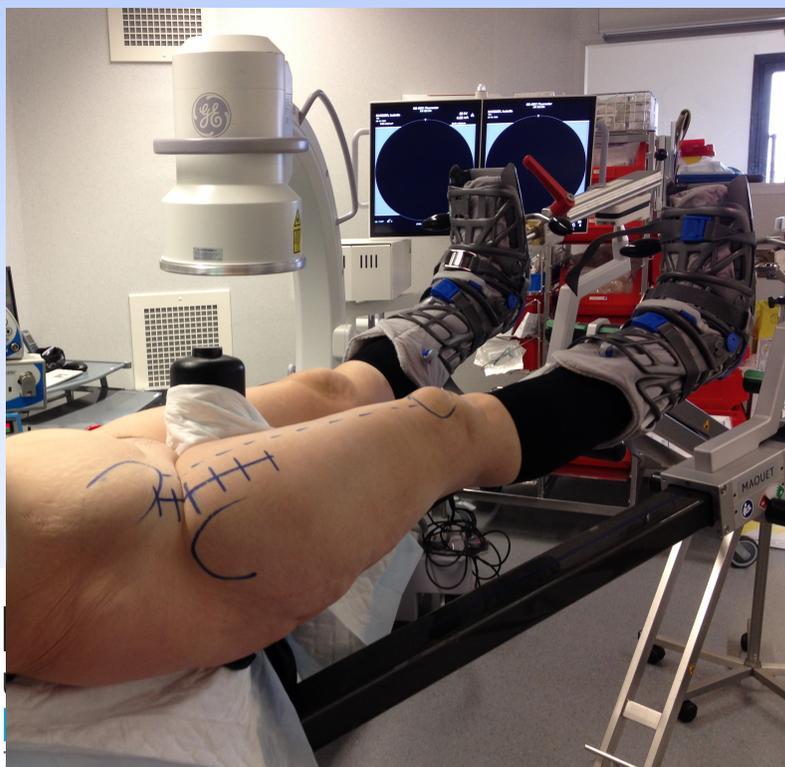

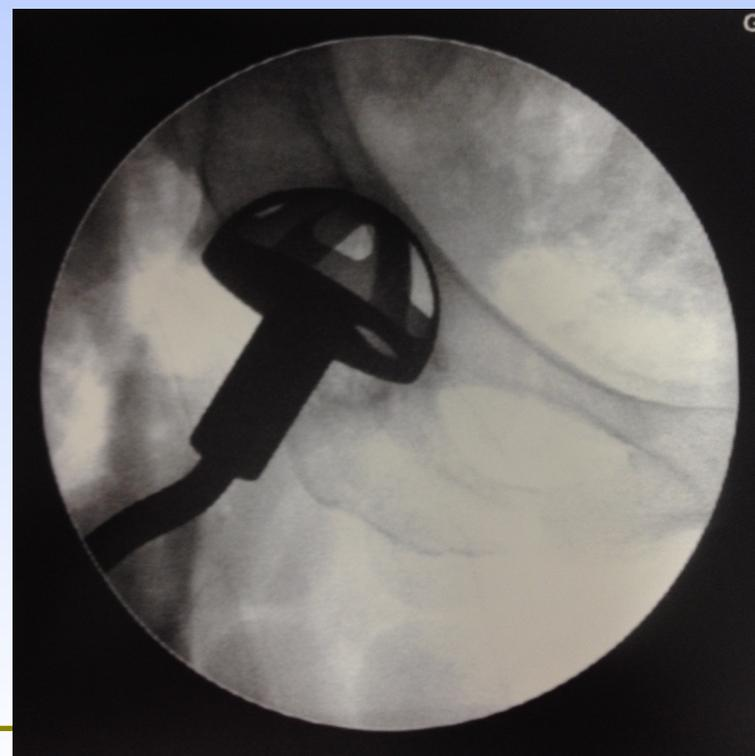

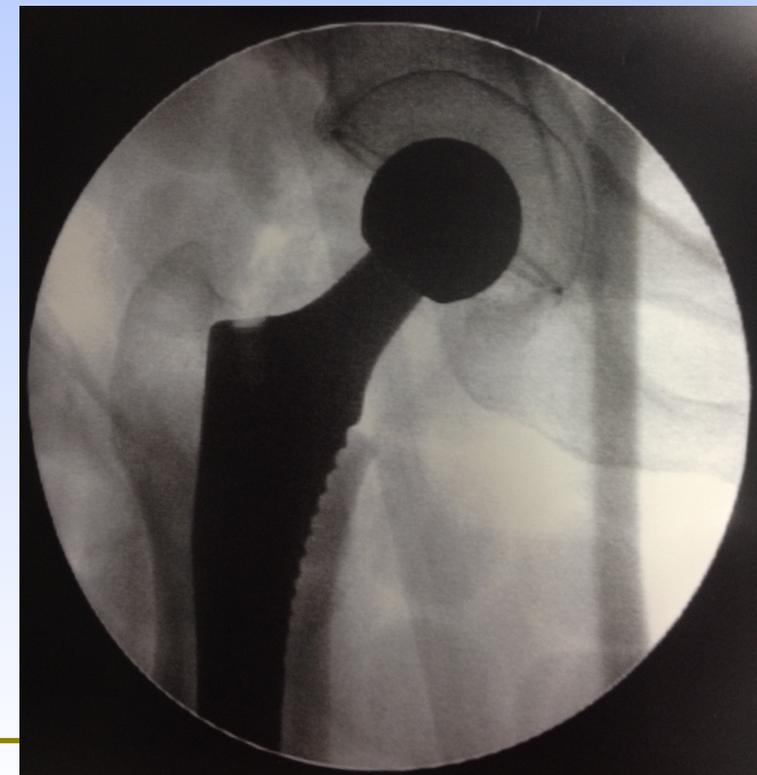

Contraintes & Risques

- ❑ Table orthopédique
 - \$\$\$
 - Equipe motivée
- ❑ Relâchement musculaire
- ❑ Courbe apprentissage
 - Fausse route
 - Fracture Grand Trochanter
- ❑ Etirement n musculo-cutané, entorse cheville-genou



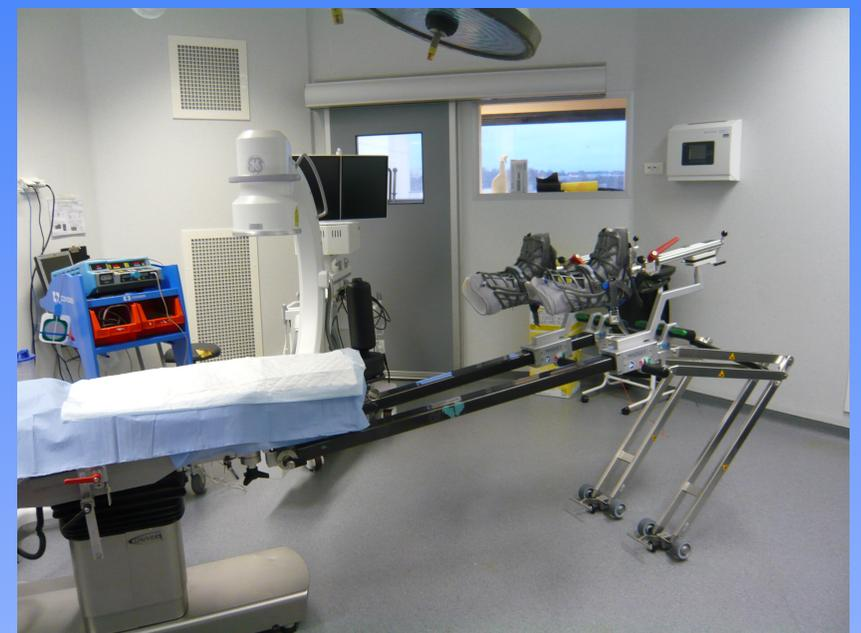

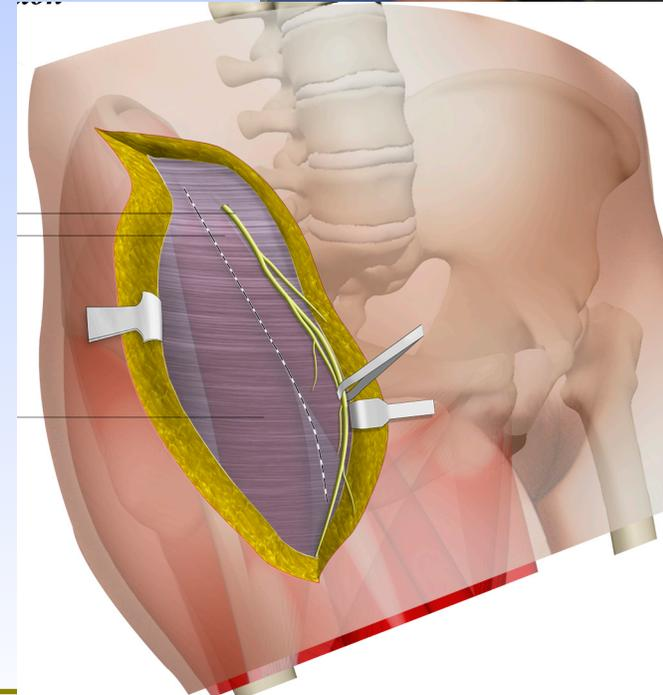

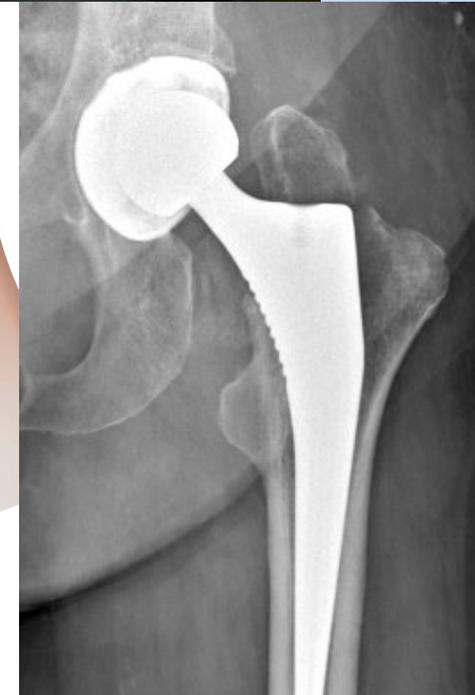

Intérêts pour nos patients

- ✓ Position opératoire
- ✓ Anatomique → récup rapide
- ✓ Stabilité : <1% luxation



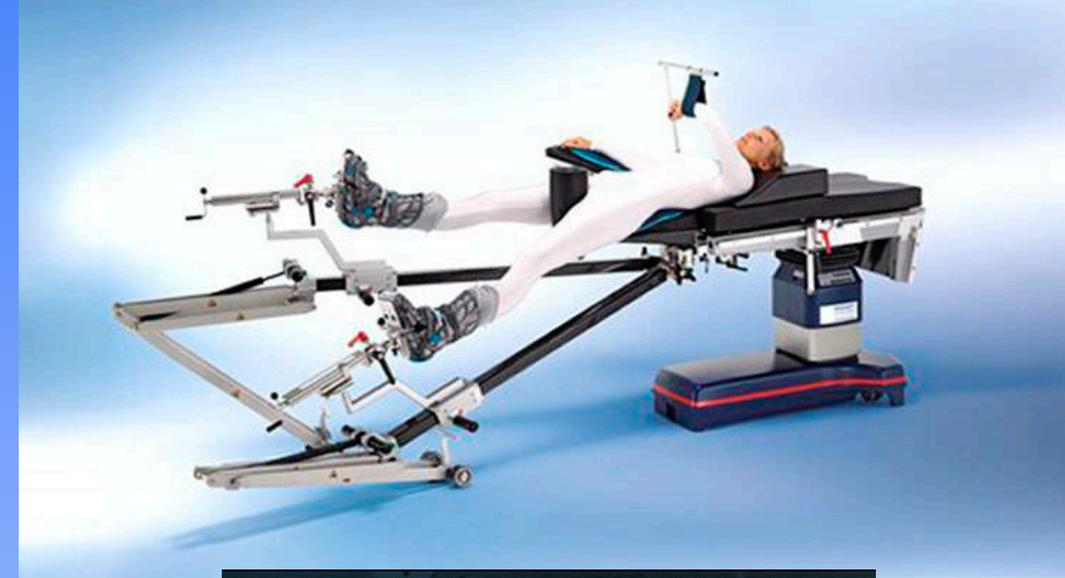

Rotation
Externe

THE JOURNAL OF
ARTHROPLASTY

Dislocation After Total Hip Arthroplasty Using Hueter
Anterior Approach

Elhadi Sariali, MD, Philippe Leonard, MD, and Patrick Mamoudy, MD

Conclusion

- ✓ La meilleure voie d'abord est celle dont on a l'habitude & l'expérience
- ✓ N'influence pas le type de prothèse implantée
- ✓ Contraintes supplémentaires & investissements
- ✓ Bénéfice pour nos patients



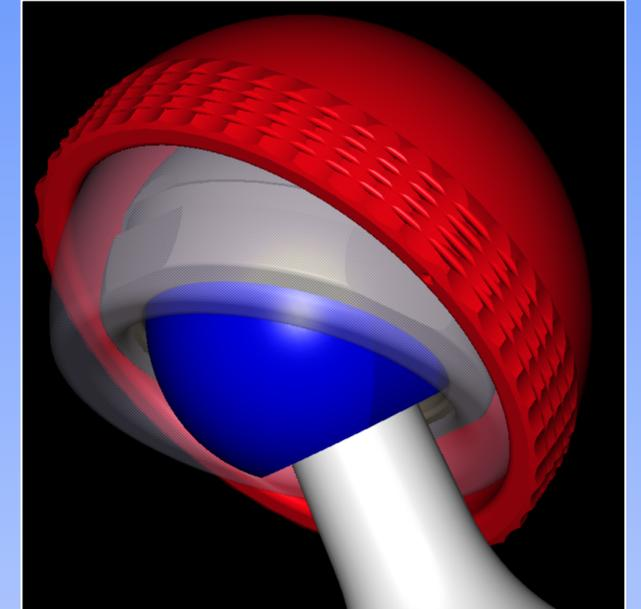

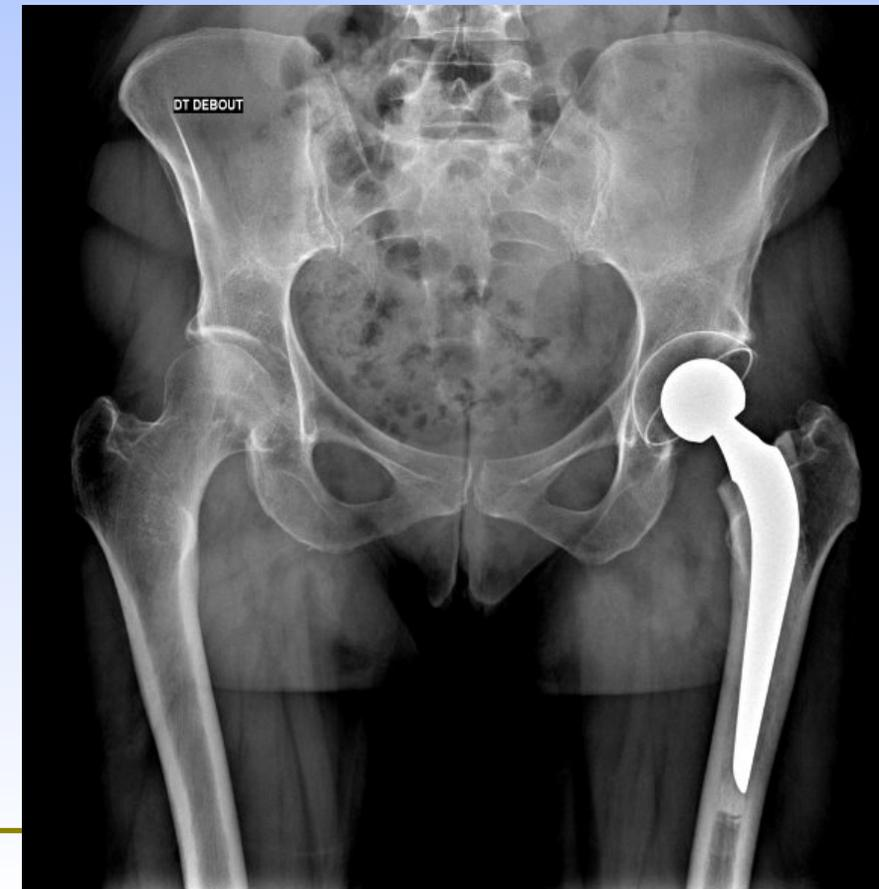

MERCI POUR VOTRE ATTENTION

